

Síntomas en las ESPONDILOARTROPATÍAS



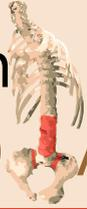

Infografías para la asignatura Patología Médico Quirúrgica del Aparato Locomotor (5º curso) UVa

Espndilitis anquilosante

HLA B27



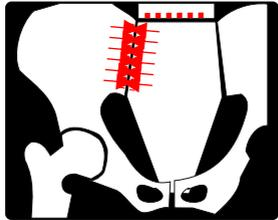

Predominantemente axial

Artritis reactiva



Artritis ASÉPTICA que aparece semanas después de tener una infección previa del
1) tracto urogenital o
2) gastrointestinal (menos frecuente respiratorio)

HLA B27 positivo en 50-80%
Chlamydia trachomatis, *Shigella*,
Yersina, *Campilobacter*, *Salmonella*,
Mycoplasma, *Ureaplasma*, ...)

Predominantemente periférica

Artritis psoriásica

En ≈ 1 de cada 3 pacientes con psoriasis.
En ≈ 15% precede a la afectación cutánea



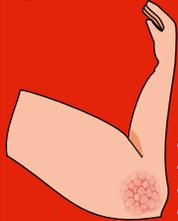

- Oligoartritis asimétrica (70%)
- Poliartrosis simétrica (15%)
- Interfalángicas distales (15%)
- Espndilitis (5%)
- Artritis mutilante (5%)

Predominantemente periférica

Asociada a enf. inflam. intestinal



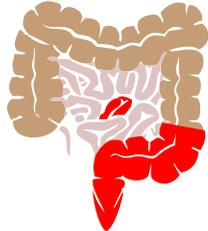

En ≈ 1 de cada 5-10 pacientes con enf. inflam. intestinal

- Oligoartritis aguda (5-10%) sigue el curso de la EI + eritema nodoso.
- Poliartrosis crónica (3-4%) independiente de la EI
- Sacroilitis (5-15%)

Periférica/axial

1 Afectación axial

Columna vertebral dolor lumbar inflamatorio (> 3 meses)

Limitación a la movilidad axial.

En fases avanzadas deformidad columna

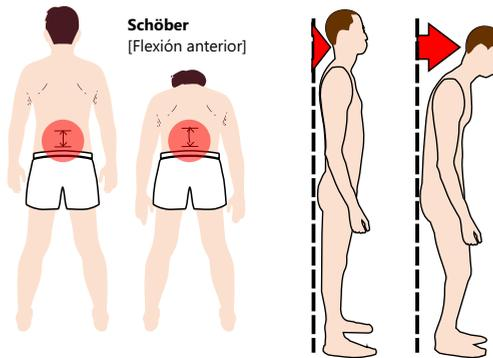

Sacroiliacas dolor inflamatorio en tercio superior nalga, muslo post.

Flexión
ABducción
Rot. Ext.
(FABERE)



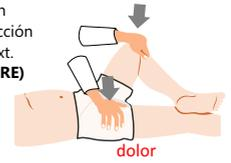

Wolkman
[separar ilíacos]



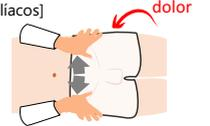

Ericson
[aproximar ilíacos]

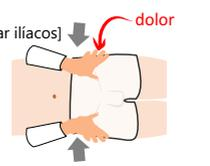

2 Artritis periférica



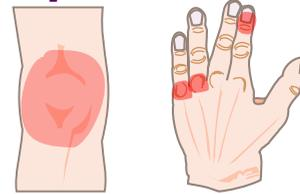

Asimétrica, patrón oligoarticular, predominio en los miembros inferiores.
La art. psoriásica puede afectar interfalángicas distales

3 Entesitis



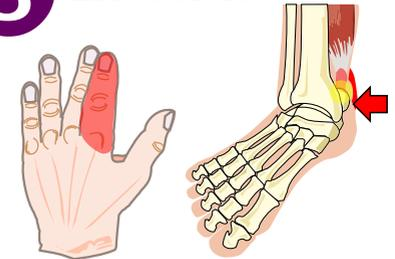

Entesitis (inserción del músculo en el hueso), dactilitis (dedo en salchicha), costovertebrales, costosternales

4 Afectación ocular

25% en EspAax



Uveitis anterior aguda
Conjuntivitis en artritis reactiva



Ausencia de anticuerpos

HLA B27

Otros:
**Amiloidosis

by Tutorcylo
V1.0 Septiembre 2024



Fracturas vertebrales

6 Neurológico



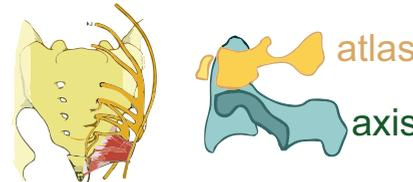

Síndrome de cola de caballo por aracnoiditis. Subluxación atlo-axoidea

5 Cardio-pulmonar



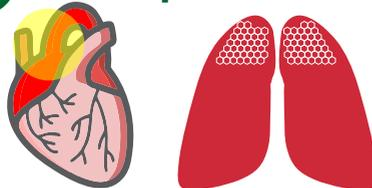

Insuficiencia valvular aórtica, bloqueos
Fibrosis pulmonar apical